مراجعة-العملی-الصف-العاشر-)فصل-أول)



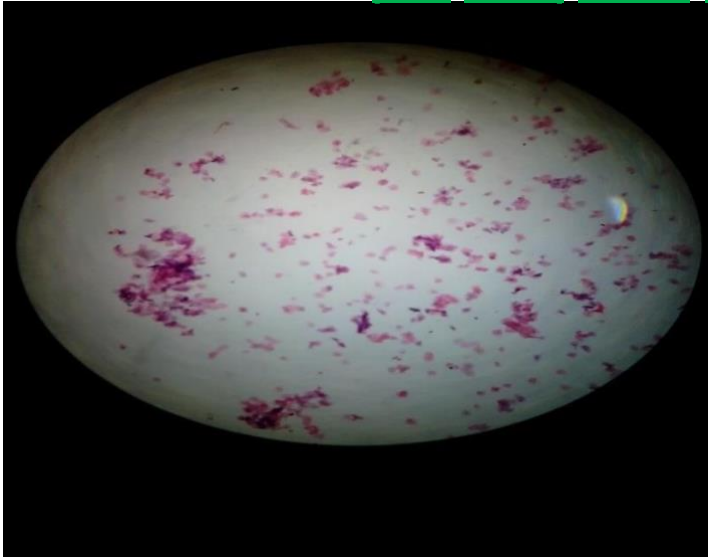

خلايا حيوانية



خلايا نباتية



نسيج-اسكلرانشيمي



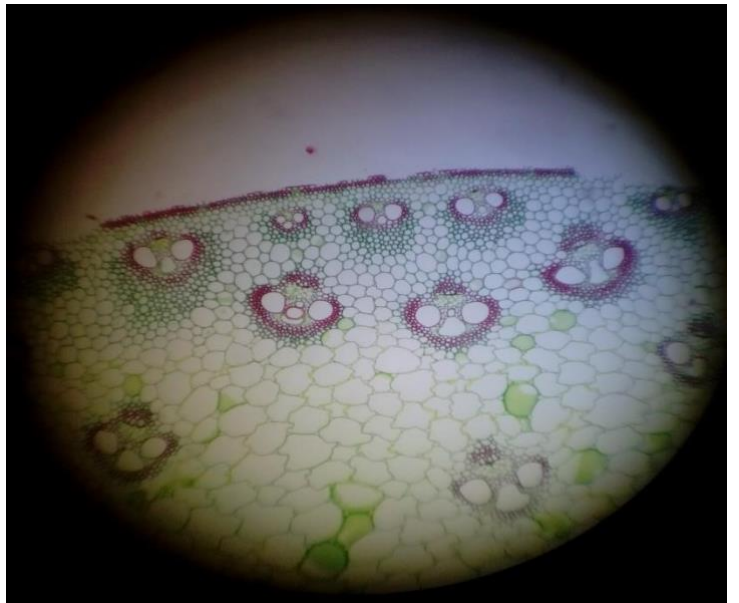

نسيج-برانشيمي



DNA



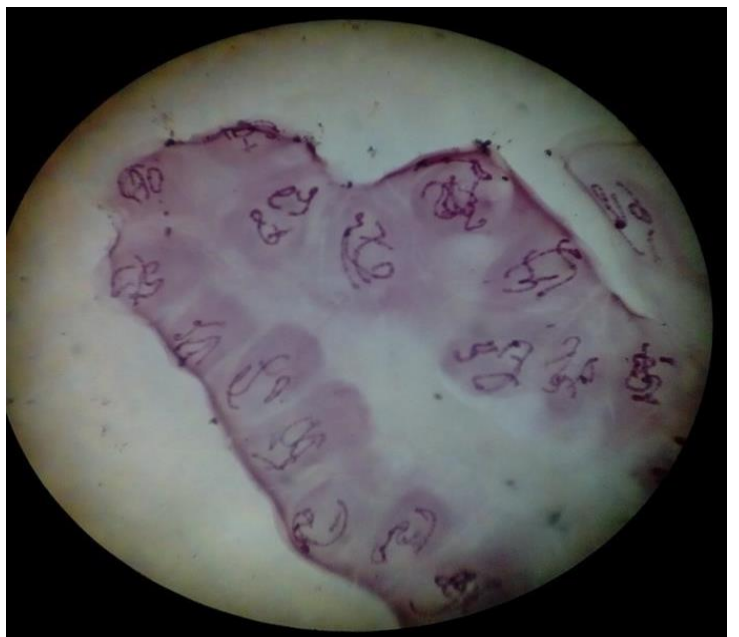

كروموسومات-عملاقة



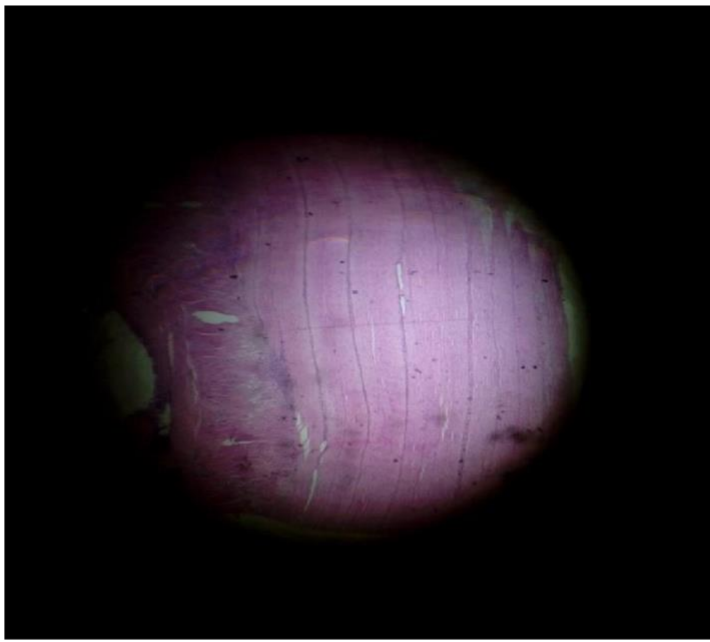

ألياف عضلية ملساء (غير مخططة)



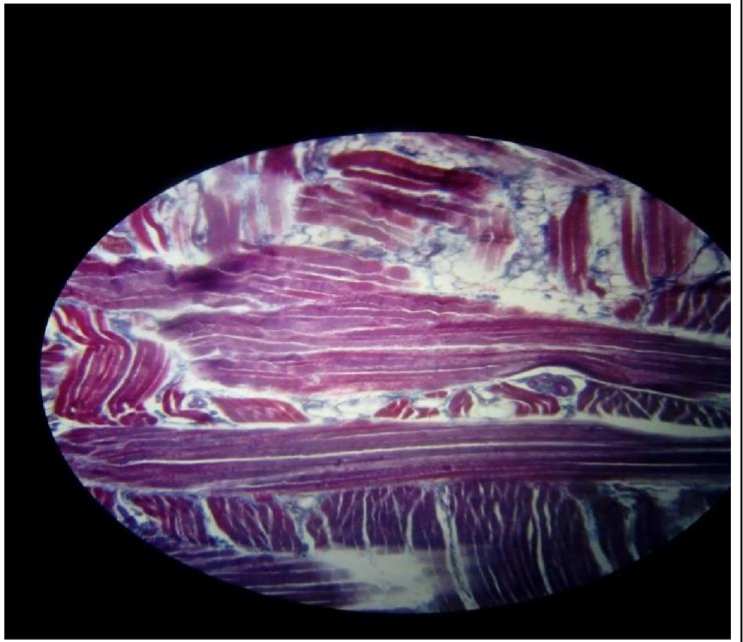

ألياف عضلية هيكلية (مخططة)



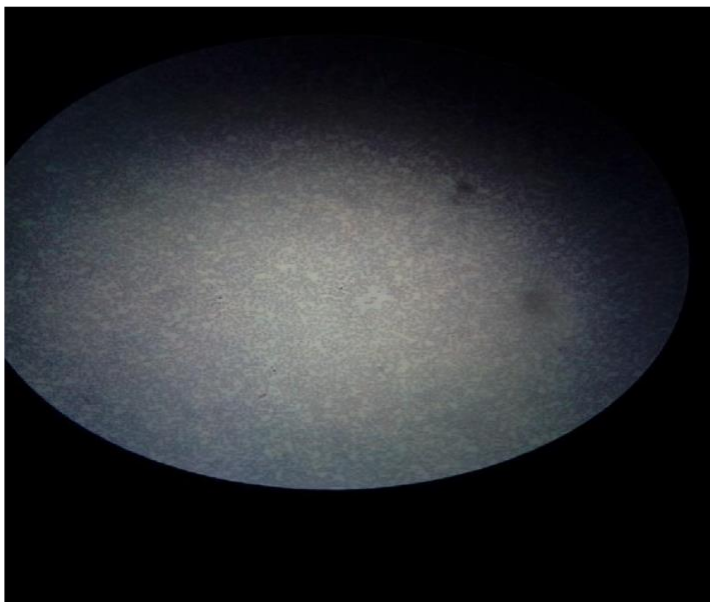

كرات دم حمراء



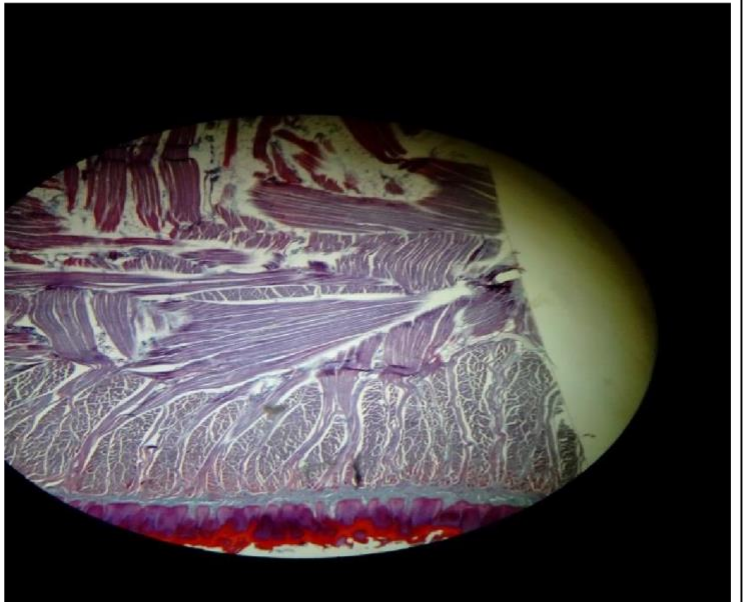

ألياف عضلية قلبية



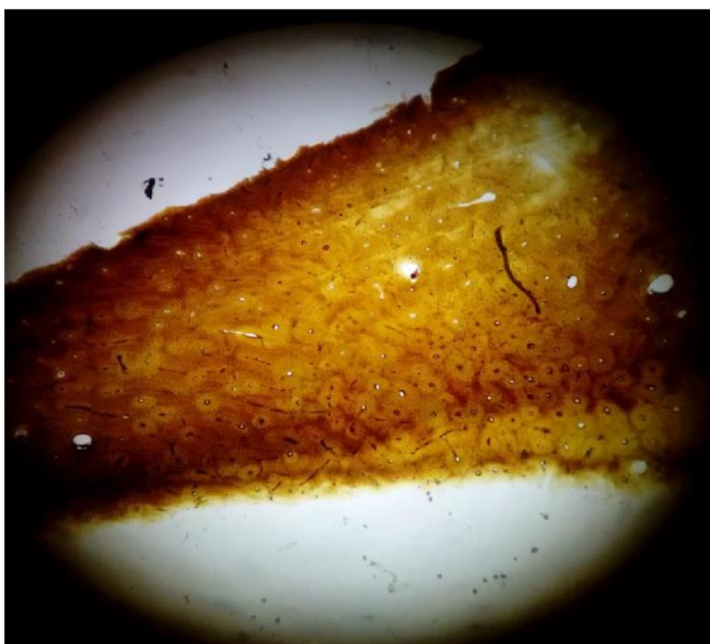

نسيج ضام هيكلية (عظم)



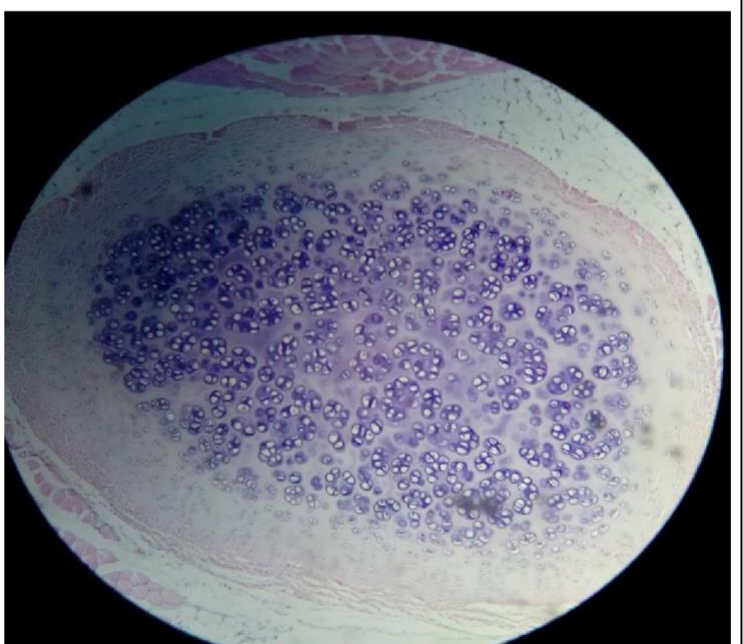

نسيج ضام هيكلية (غضروف)